


# ANATOMY

# F.NETTER

## تشريح المقاطع العرضية





مجموعة من طلاب الطب البشري
جامعة دمشق

دفعة
2016

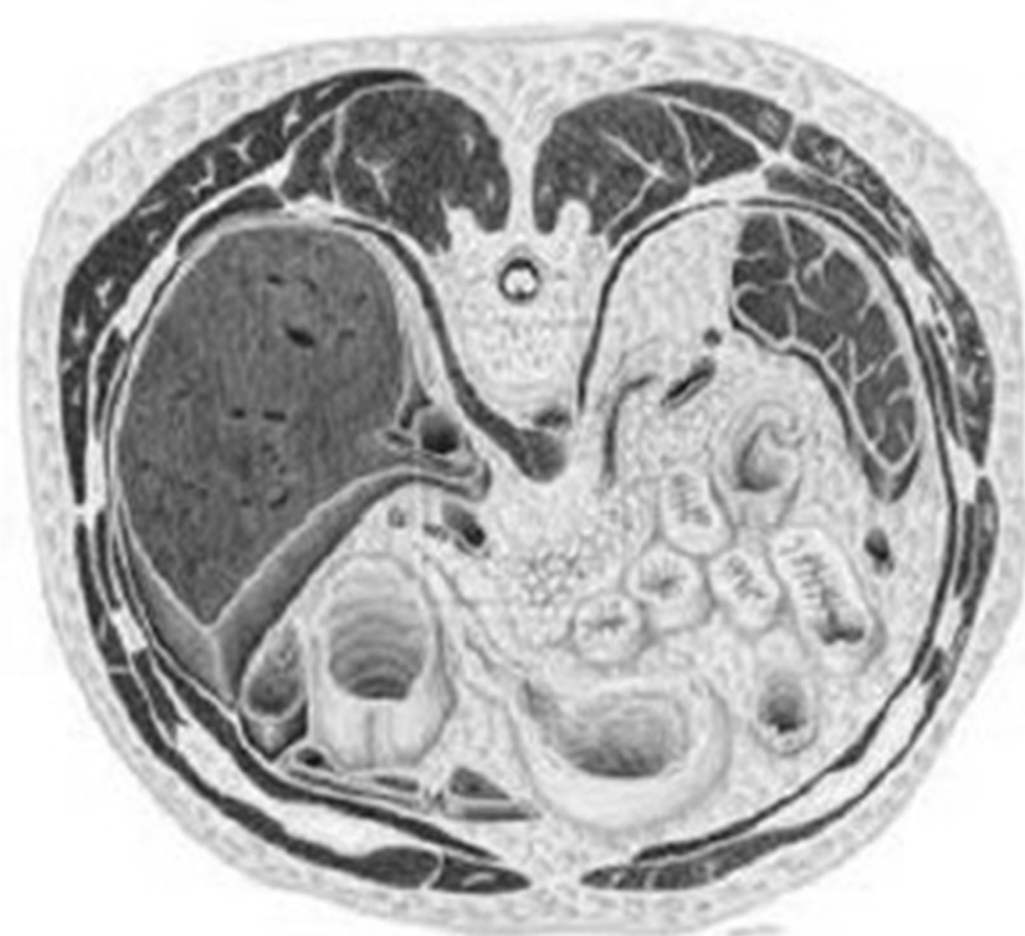

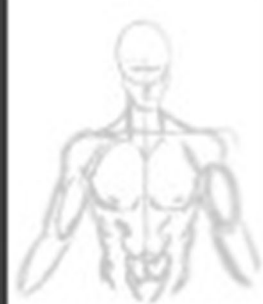

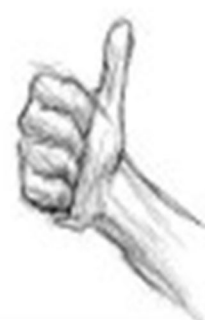

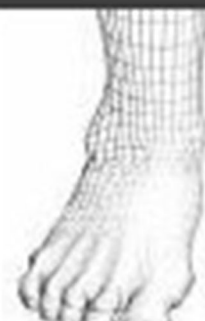

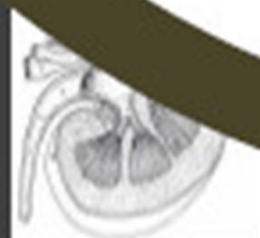

## الأرقام الرئيسية للمقاطع العرضية







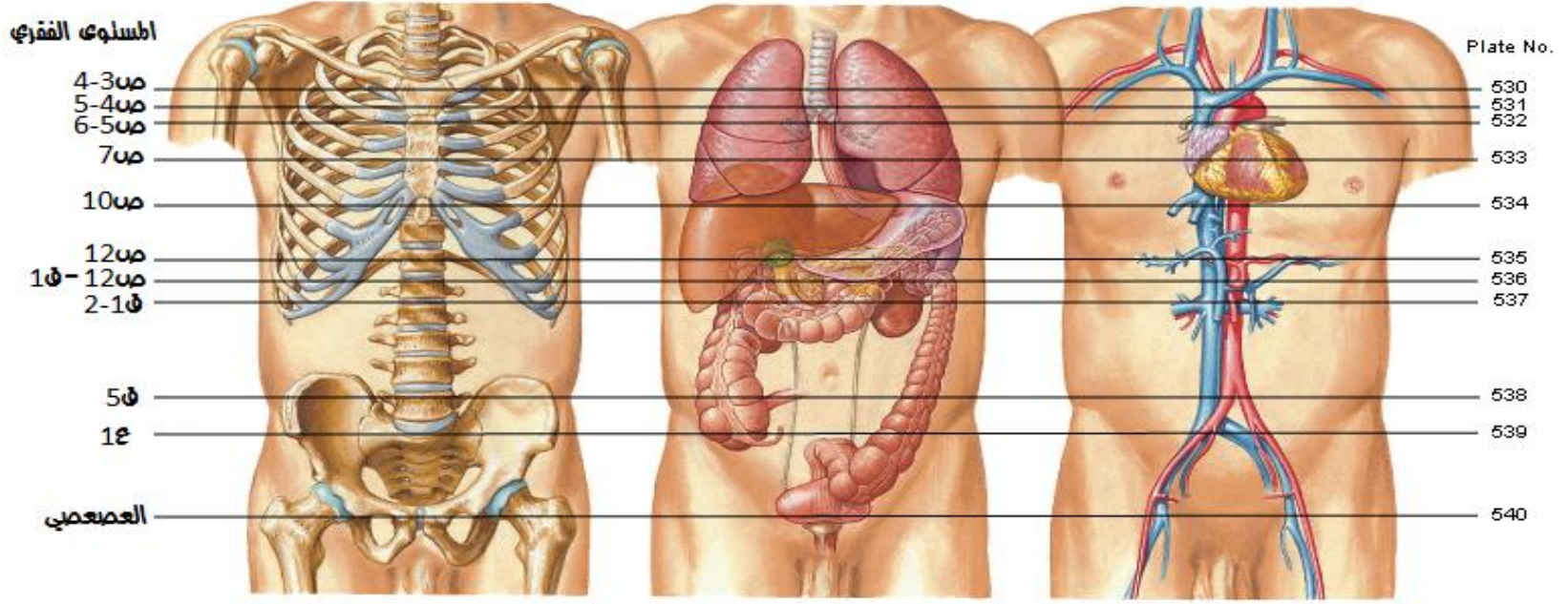

C.Machado M.D.
©ICON

## الصدر - الأوعية العضدية الراسية
### مقطع مستعرض - المستوى الأعلى للصدرية الرابعة , المفصل القصي الترقوي

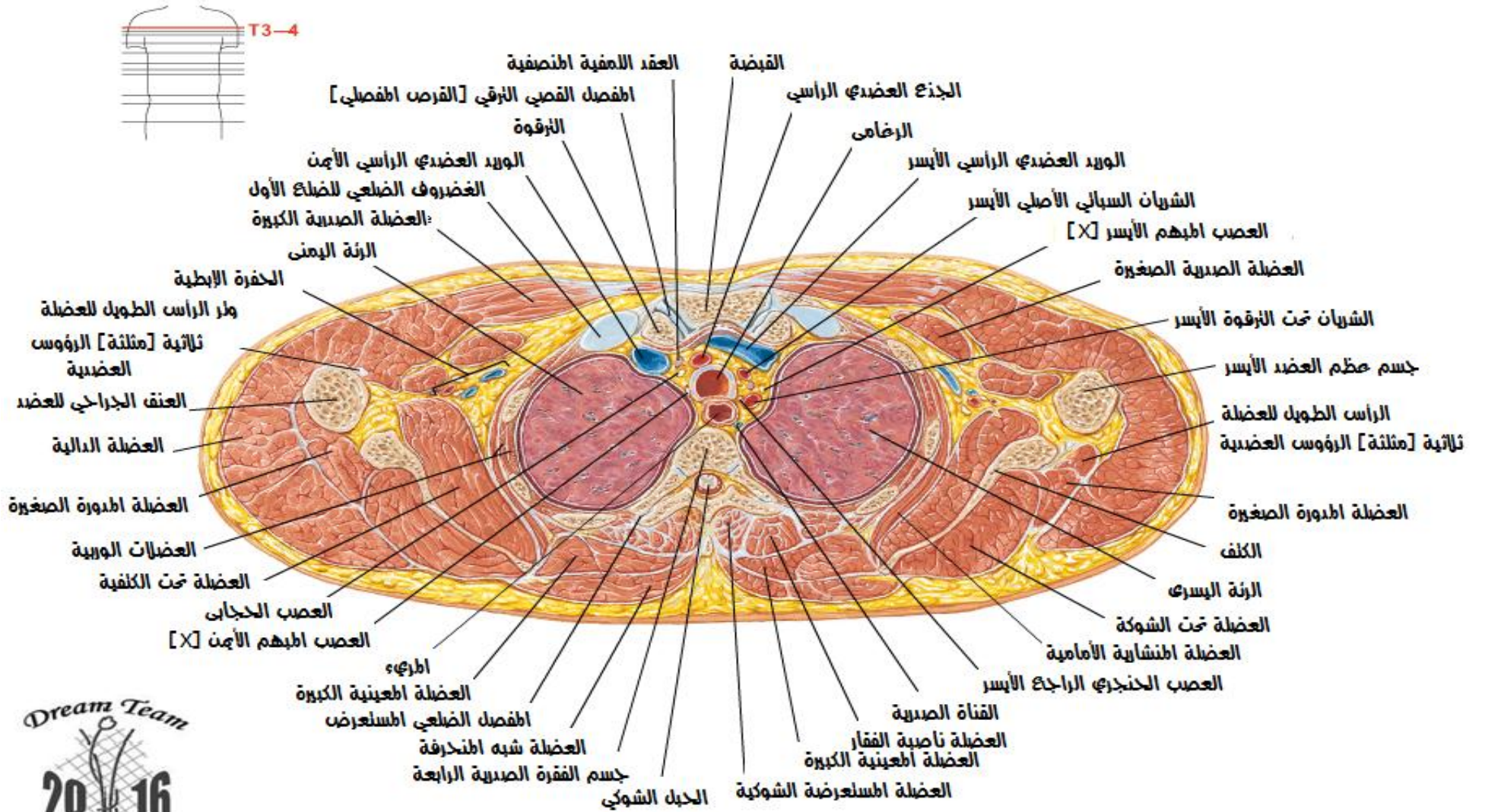

T3—4

العقد اللمفية المنصفية
القبضة
المفصل القصي الترقي [القرص المفصلي]
الجذع العضدي الراسي
الترقوة
الرغامى
الوريد العضدي الراسي الأيمن
الوريد العضدي الراسي الأيسر
الغضروف الضلعي للضلع الأول
الشريان السباتي الأصلي الأيسر
العضلة الصدرية الكبيرة
العصب المبهم الأيسر [X]
الرئة اليمنى
العضلة الصدرية الصغيرة
الحفرة الإبطية
الشريان تحت الترقوة الأيسر
وتر الرأس الطويل للعضلة
جسم عظم العضد الأيسر
ثلاثية [مثلثة] الرؤوس العضدية
الرأس الطويل للعضلة
العنق الجراحي للعضد
ثلاثية [مثلثة] الرؤوس العضدية
العضلة الدالية
العضلة المدورة الصغيرة
العضلة المدورة الصغيرة
الكلف
العضلات الوبرية
الرئة اليسرى
العضلة تحت الكتفية
العضلة تحت الشوكة
العصب الحجابي
العضلة المنشارية الأمامية
العصب المبهم الأيمن [X]
العصب الحنجري الراجع الأيسر
المريء
القناة الصدرية
العضلة المعينية الكبيرة
العضلة ناصبة الفقار
المفصل الضلعي المستعرض
العضلة المعينية الكبيرة
العضلة شبه المنحرفة
العضلة المستعرضة الشوكية
جسم الفقرة الصدرية الرابعة
الحبل الشوكي

Dream Team
20 16
Always on Top
Always in Progress

C.Machado M.D.
©ICON

إعداد وترجمة : باسل سلفيتي – بلال عياش – عبد الرحمن البرديني – عمر حصوة – محمد بلال الشريف – نور ديار بكرلي – ياسر دامر ~ تدقيق : د.بيان السيد

## الصدر – قوسا الأبهر والوريد الفرد

## مقطع مستعرض – القرص بين الفقرتين الصدريتين الرابعة والخامسة ، القبضة

T4–6

العقد اللمفية الرغامية القصبية العلوية
الرغامى
الوريد الأجوف العلوي
الغدة السعترية [التوثة]
العصب الحجابي الأيمن
القبضة
قوس الوريد الفرد
قوس الأبهر
الرئة اليمنى
الشريان والوريد الصدري الداخلي
العضلات الوربية
الرئة اليسرى
العضلة الصدرية الكبيرة
الأضلاع
العضلة المنشارية الأمامية
العضلة الصدرية الصغيرة
وتر الرأس الطويل للعضلة ذات الرأسين العضدية
الحفرة الإبطية
اشتراك الرأس القصير من العضلة ذات الرأسين العضدية والعضلة الغرابية العضدية
وتر العريضة الظهرية
وتر الرأس الطويل للعضلة ذات الرأسين العضدية
جسم عظم العضد
العضلة الدالية
جسم عظم العضد
الرأس الطويل للعضلة ثلاثية الرؤوس العضدية
الرأس الوحشي للعضلة ثلاثية الرؤوس العضدية
العضلة المدورة الصغيرة
الرأس الطويل للعضلة ثلاثية الرؤوس العضدية
العضلة المدورة الكبيرة
وتر العضلة العريضة الظهرية الأيسر [مرتكز على العضد]
الكتف
المريء
العضلة المدورة الكبيرة
القناة الصدرية
الحبل الشوكي
العضلة تحت الكتفية
العصب الحنجري
القرص بين الفقرتين الصدريتين 4- 5
العضلة المدورة الصغيرة
الراجع الأيسر
العضلة المعينية
الكتف
العصب المبهم [X]
العضلة شبه المنحرفة
العضلة تحت الشوكية
الشق المائل [للرئة اليسرى]

Dream Team 2016 Always on Top Always in Progress

C.Machado M.D. © ICON

## الصدر – الجذع الرئوي

## مقطع مستعرض – بين الفقرتين الصدريتين الخامسة و السادسة , زاوية القص



إعداد وترجمة : باسل سلفيتي – بلال عياش – عبد الرحمن البرديني – عمر حصوة – محمد بلال الشريف – نور ديار بكرلي – ياسر دامر ~ تدقيق : د.بيان السيد

## الصدر – الغرف الأربع للقلب

## مقطع مستعرض – سوية الفقرة الصدرية السابعة , المسافة الثالثة بين الغضاريف




## البطن – الوصل المريئي المعدي

## مقطع مستعرض – الفقرة الصدرية العاشرة ، الوصل المريئي المعدي

T10

Dream Team 2016 Always on Top Always in Progress

الحجاب الحاجز
النائئ الرهابي
العضلة المستقيمة البطنية
الغضاريف الضلعية
الكبد
الوصل المريئي المعدي
الساق اليمنى للحجاب الحاجز
[تشكل الحد الأيمن للفرجة المريئية]
الطيات المعدية [الغضون]
قاع المعدة
الوريد الأجوف السفلي
الساق اليمنى للحجاب الحاجز
[تشكل الحد الأيسر للفرجة المريئية]
العضلة المنشارية الأمامية
الأبهر الصدري
الوريد الفرد
الحجاب الحاجز
الساق اليسرى للحجاب الحاجز
العضلة العريضة الظهرية
الطحال
الفص السفلي للرئة اليسرى
في الردب الضلعي الحجابي
الفص السفلي للرئة اليمنى
في الردب الضلعي الحجابي
جسم الفقرة الصدرية العشرة
العضلة ناصبة الفقار
العضلة شبه المنحرفة
القناة الصدرية

C.Machado M.D.
©ICON

## البطن - البواب وجسم المعثكلة [ البنكرياس]
## مقطع مستعرض - الفقرة الصدرية الثانية عشرة , للأسفل من الرهابة




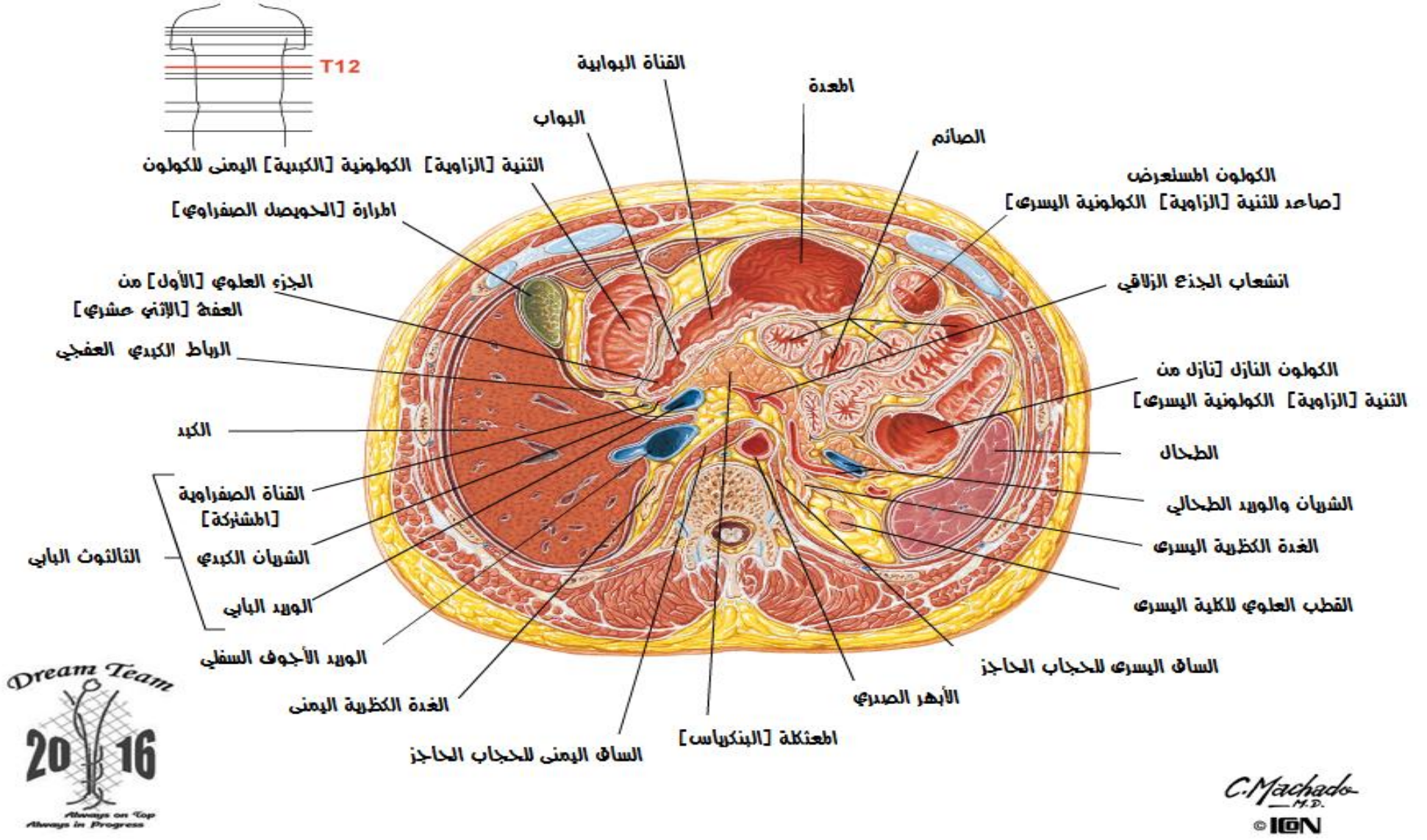

## البطن - منشأ الشريان الزلاقي ووريد الباب
## مقطع مستعرض - سوية القرص بين الفقرتين ص 12-ق1



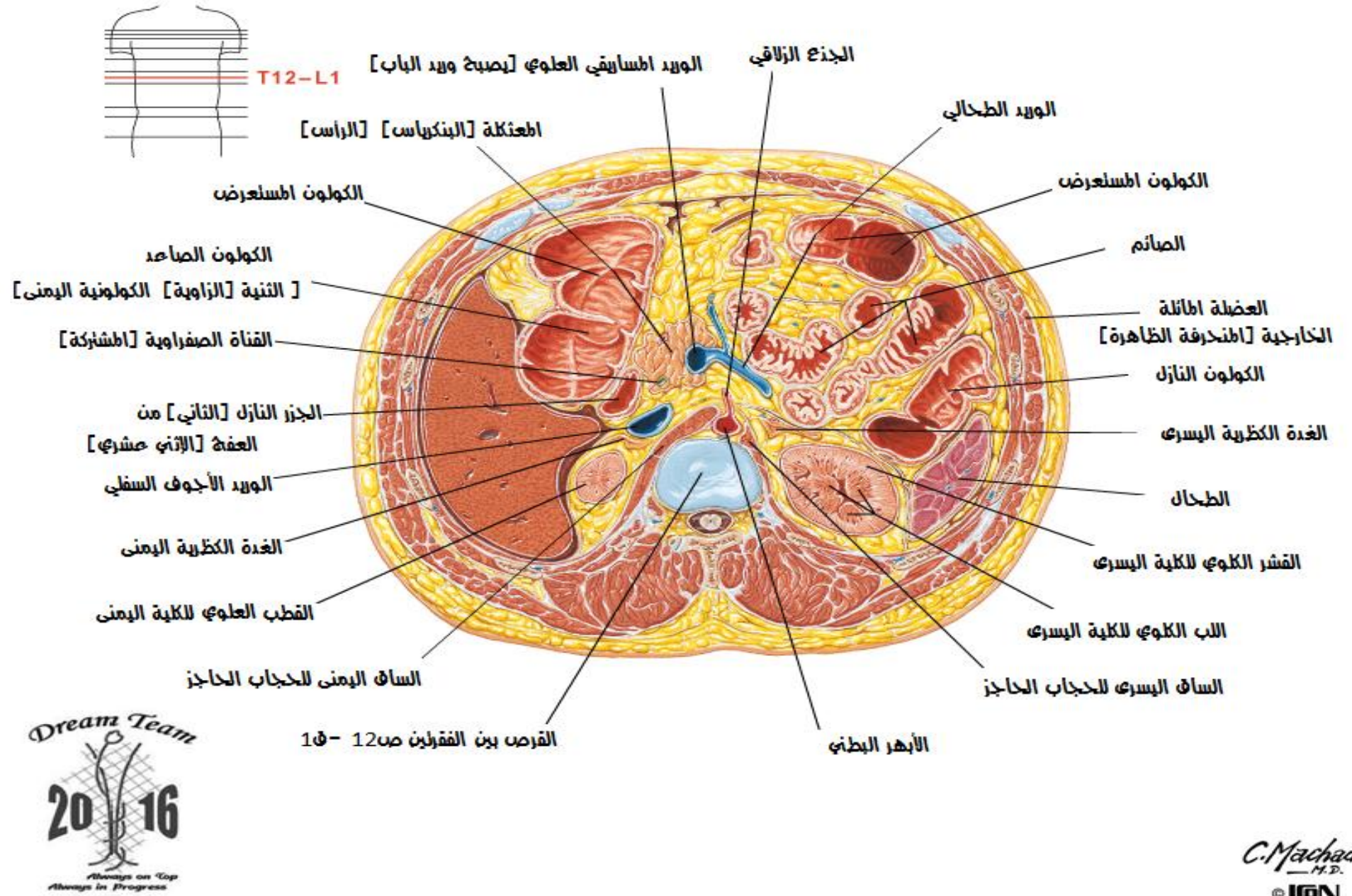

إعداد وترجمة : باسل سلفيتي – بلال عياش – عبد الرحمن البرديني – عمر حصوة – محمد بلال الشريف – نور ديار بكرلي – ياسر دامر ~ تدقيق : د.بيان السيد

## البطن - السرة الكلوية وأوعيتها
## مقطع مستعرض - سوية القرص بين الفقرتين القطنيتين الأولى والثانية

L1–2

الوريد المساريقي العلوي
الثرب الكبير
الشريان المساريقي العلوي
المعثكلة [البنكرياس] وثنائه الشصي
الكولون المستعرض
الكولون المستعرض
اللفائفي
الصائم
الصائم القسمين الثاني والثالث من العفج [الإثني عشري]
الشحم حول الكلية
الكولون الصاعد
الوصل الحالبي الحوضي
الكبد
الكولون النازل
الوريد الكلوي الأيمن [يدخل الوريد الأجوف السفلي]
اللفافة الكلوية
الكلية اليمنى
الكلية اليسرى
الوريد الأجوف السفلي
الكؤيس الصغير والحويضة الكلوية
الساق اليمنى من الحجاب الحاجز
الشحم خلف الكلية
العضلة القطنية الكبيرة
الشريان الكلوي الأيسر
القرص بين الفقرتين ق1-2
الوريد الكلوي الأيسر [يدخل الوريد الأجوف السفلي]
المخروط النخاعي وذيل الفرس
الساق اليسرى من الحجاب الحاجز
الأبهر البطني

Dream Team 2016 Always on Top Always in Progress

C.Machado M.D. ©ICON

## البطن - الوصل الحرقفي الأعوري
## مقطع مستعرض - سوية الفقرة القطنية الخامسة , قرب المستوى عبر الحدبتين



## البطن - الطنف العجزي
## مقطع مستعرض - سوية الفقرة العجزية الأولى , الشوكة الحرقفية الأمامية العلوية



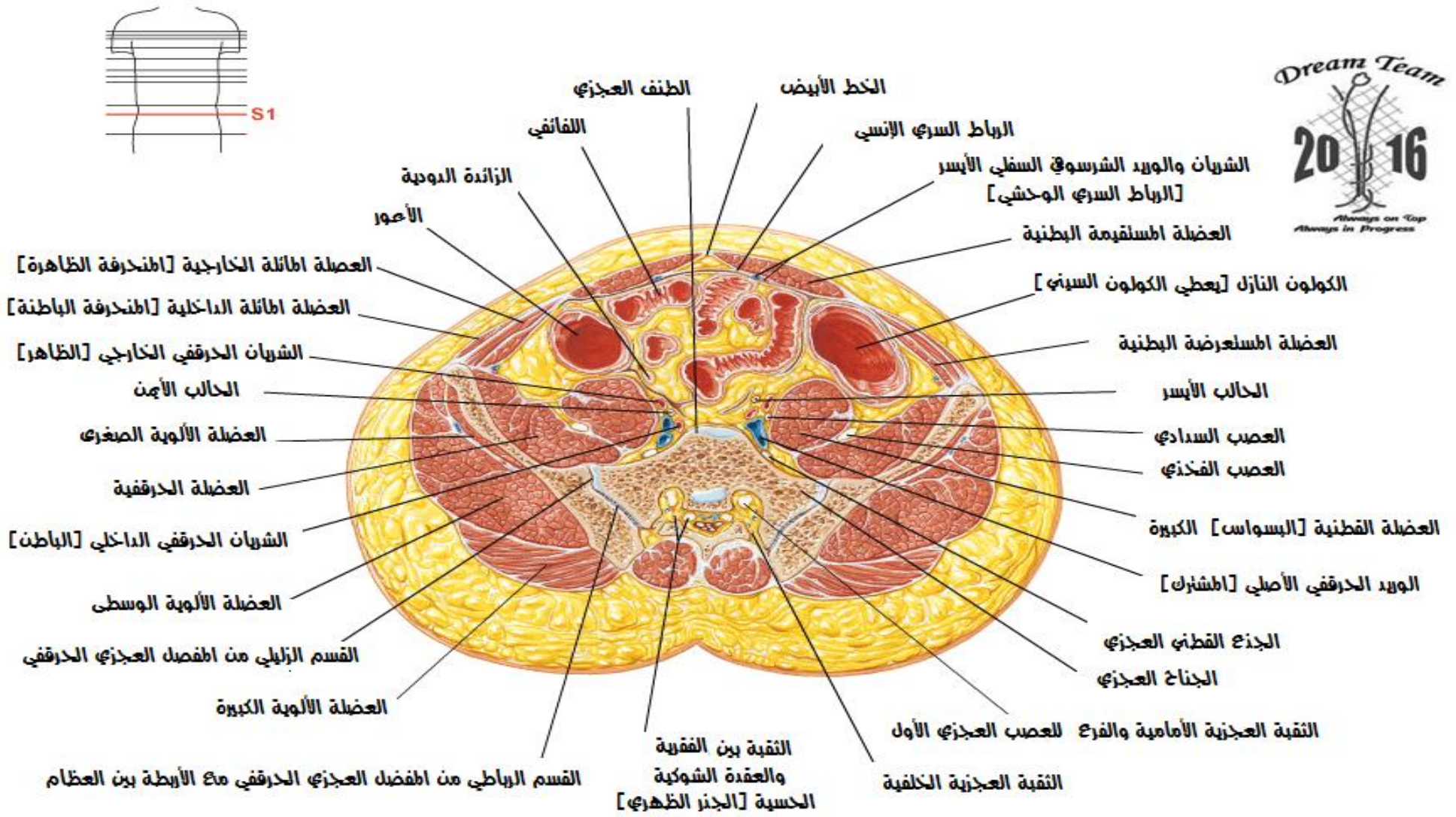

## الحوض الذكري - المثانة - الوصل الموثي
## مقطع مستعرض - العرف العاني ، راسا الفخذ , العصعص

Co
Dream Team
2016
Always on Top
Always in Progress

القسم العلوي من الارتفاق العاني
داخل المثانة
الحبل المنوي
العضلة المقربة الطويلة
بداية الإحليل
جسم العانة
الموثة [البروستات] والإحليل الموثي
العضلة العانية [المشطية]
العضلة القطنية [البسواس] ووترها
الوريد الفخذي
العضلة الحرقفية
الشريان الفخذي
رأس الفخذ
العصب الفخذي
عنق الفخذ
العضلة الخياطية
العضلة الحرقفية القطنية
العضلة الألوية الوسطى
العضلة المستقيمة الفخذية
وتر الألوية الصغرى
العضلة موترة
اللفافة العريضة
المدور الكبير
العضلة الألوية الوسطى
العضلة التوءمية السفلية
الشريان والوريد والعصب السدادي
العصب الوركي الأيمن
الحفرة الحقية
العضلة الألوية الكبرى
العضلة السدادية الداخلية
السطح الهلالي [المفصلي] للحق
الرباط العجزي الحدبي
العصب الوركي الأيسر
القناة الدافقة
الشريان والوريد الفرجي الداخلي [الحيائي الباطن]
الثنية العجانية [نهاية المستقيم بداية القناة الشرجية]
العصب الفرجي [الحيائي]
الجسم الشحمي للحفرة الإسكية الشرجية
ذروة العصعص
العضلة رافعة الشرج [العانية المستقيمية]

C.Machado M.D.
©ICON

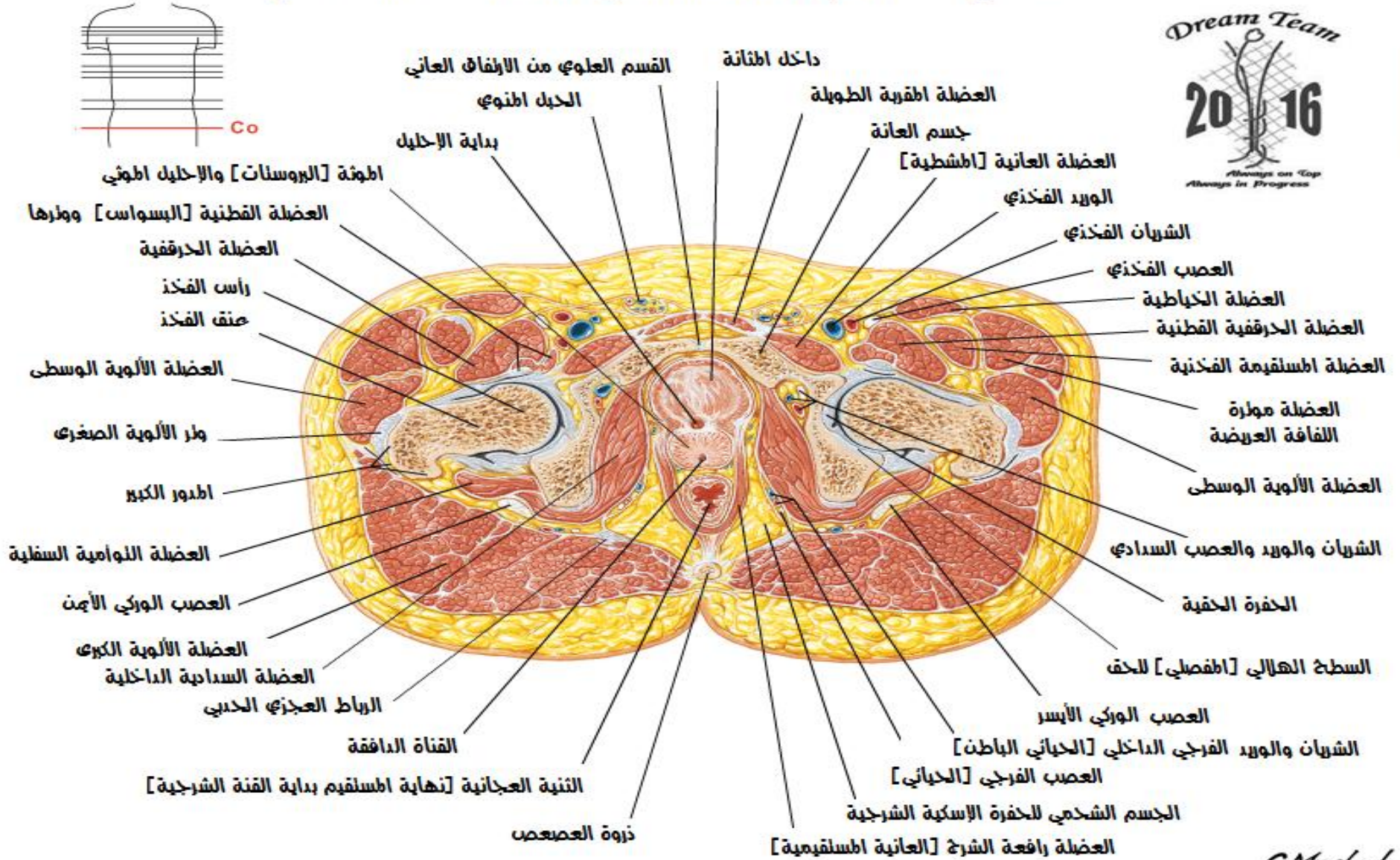

## الصدر – القلب ، الأبهر الصاعد
## مقطع جبهي – الخط الإبطي الأمامي




## الصدر – انشعاب الرغامى ، الأذين الأيسر
## مقطع جبهي – الخط الإبطي المتوسط



نسأل الله أن يتقبل منّا ويجعل عملنا هذا خالصاً لوجهه الكريم

ونتمنى لكم أن تجدوا فيه الفائدة المرجوة

ونأمل منكم ألا تبخلوا علينا بملاحظاتكم الكريمة التي من شأنها أن تزيد هذا العمل دقةً وتقربه من درجات الكمال

**للتواصل مع القائمين على العمل عبر الفيسبوك :**

**Bayan Alsaid – Abdurrahman Albardini – Basel Salfeti**
**Bilal Alshareef – Bilal Ayash – Omar Hasweh**
**Nour Diarbakerly – Yaser Damer**

**وصفحة** (**فريق الأحلام دفعة** 2016) **وصفحة** (**مخبر التشريح جامعة دمشق**)

والله من وراء القصد

# DREAM TEAM 2016

